



Präprothetische Kieferorthopädie Aufrichten und Einstellen eines retinierten und verlagerten Weisheitszahn

Dr. Rainer Guschlbauer
Fachzahnarzt für Kieferorthopädie
Espachstr. 26
72574 Bad Urach
www.dr.guschlbauer.de

Zustand vor der kieferorthopädischen Behandlung



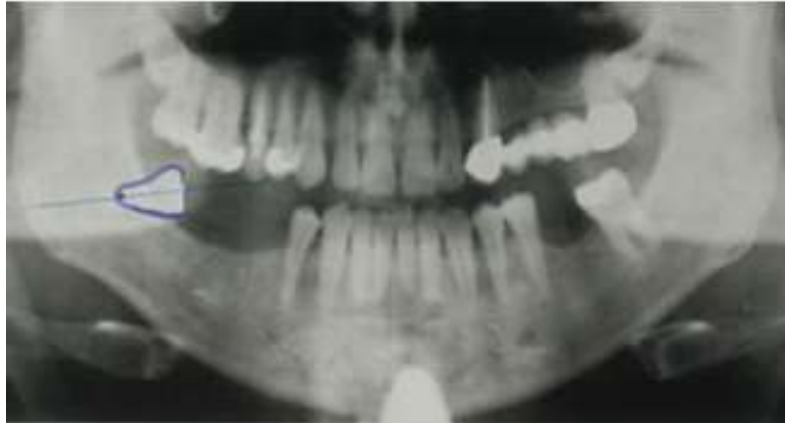

Das Röntgenbild zeigt den Zahn 48 retiniert und verlagert bei einem 48-jährigen Patienten. Restlücken durch Exaktion der Zähne 45, 46, 47, 36.

Zustand nach der kieferorthopädischen Behandlung



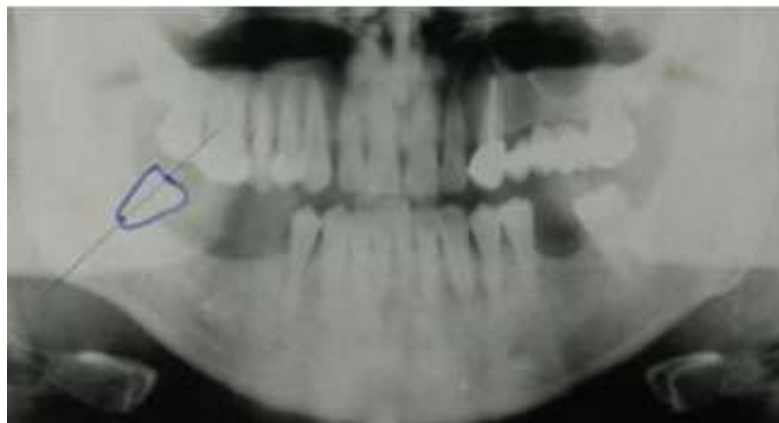

Neun Monate später war der Zahn 48 aufgerichtet. Eine wichtige Voraussetzung, um den Zahn 48 zu erhalten und die Lücke prothetisch versorgen zu können.