

# Behandlungsmöglichkeiten bei der kieferorthopädischen Frühbehandlung mit Fallbeispielen

Dr. Rainer Guschlbauer  
Fachzahnarzt für Kieferorthopädie  
Espachstr. 26  
72574 Bad Urach  
www.dr-guschlbauer.de

Einige eindrucksvolle Patientenbilder, die aber noch nicht ganz zu Ende behandelt sind.

## 1. Große Frontzahnstufe

Zustand vor der kieferorthopädischen Behandlung

rechte Seite



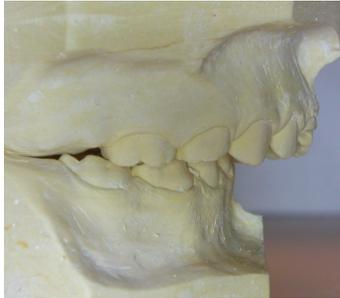

vorne



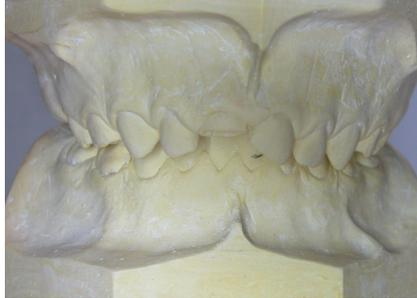

linke Seite



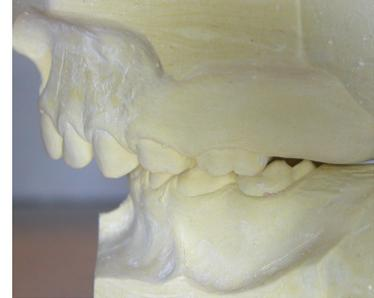

Zustand während kieferorthopädischer Behandlung nach 14 Monaten



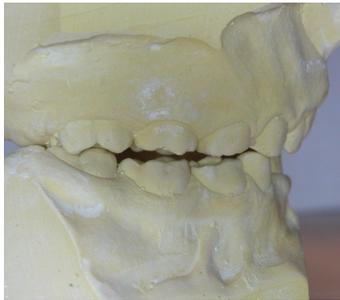

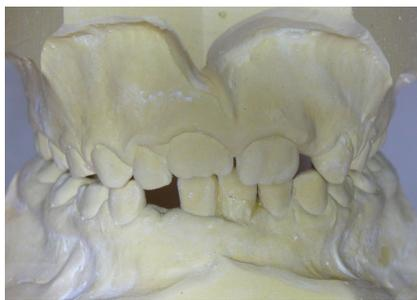

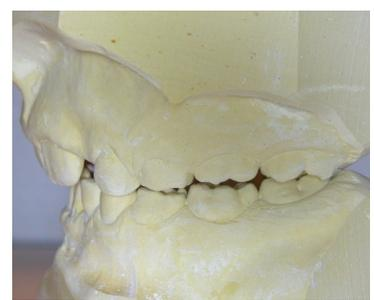

## 2. Rechtsseitiger Kreuzbiss mit mandibulärer Mittellinienverschiebung

Zustand vor der kieferorthopädischen Behandlung

rechte Seite



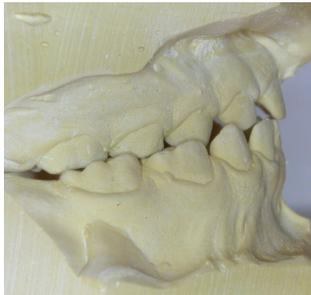

vorne

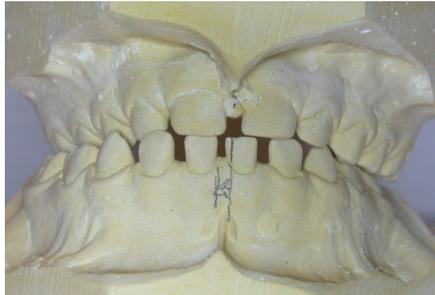

linke Seite



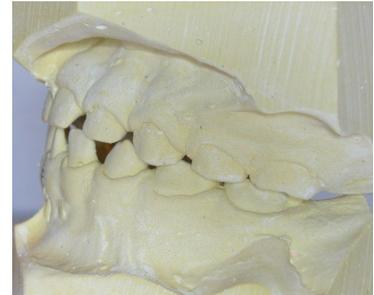

Zustand während kieferorthopädischer Behandlung nach 17 Monaten





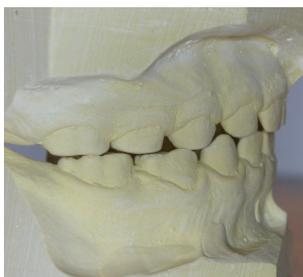

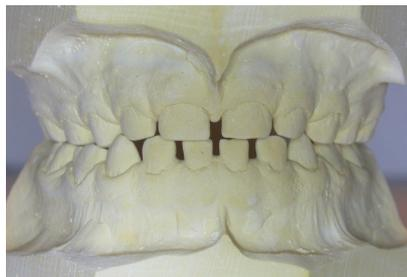

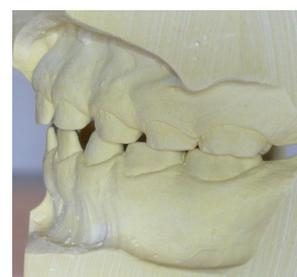

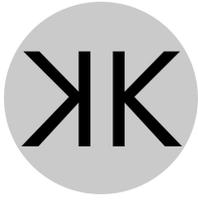

## Behandlungsmöglichkeiten bei der kieferorthopädischen Frühbehandlung mit Fallbeispielen

Dr. Rainer Guschlbauer  
Fachzahnarzt für Kieferorthopädie  
Espachstr. 26  
72574 Bad Urach  
www.dr-guschlbauer.de

### 3. Frontaler Kreuzbiss (Progenie)

rechte Seite



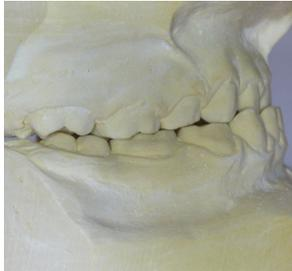

Zustand vor der kieferorthopädischen Behandlung  
vorne



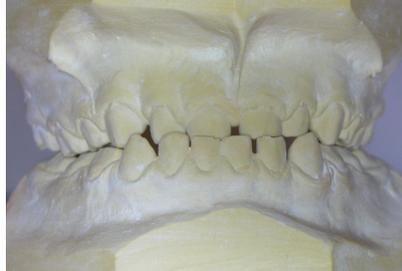

linke Seite



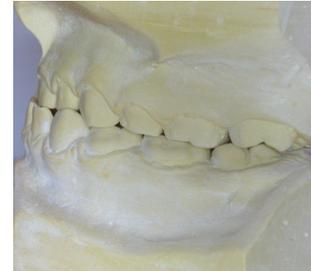

Zustand während kieferorthopädischer Behandlung nach 16 Monaten



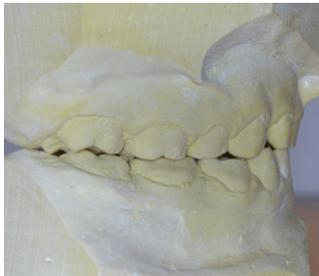

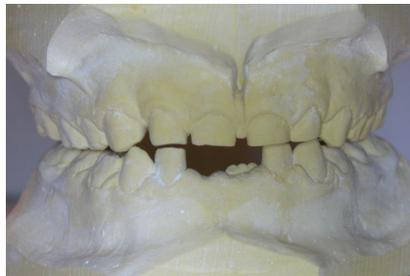

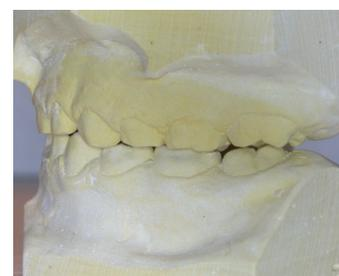

### 4. Frontal offener Biss (mit Progenie) und bilateralem Kreuzbiss

rechte Seite



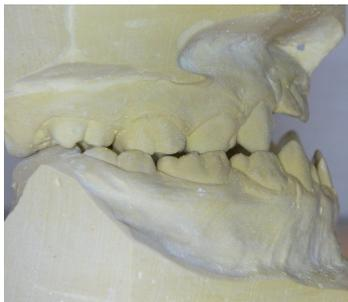

Zustand vor der kieferorthopädischen Behandlung  
vorne



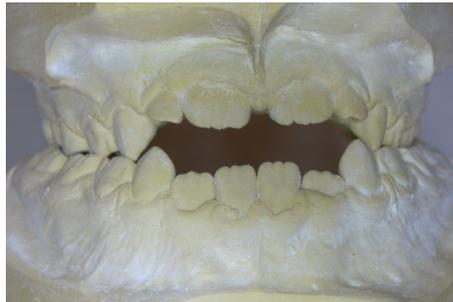

linke Seite



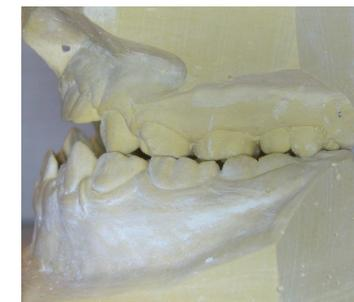

Zustand während kieferorthopädischer Behandlung nach 4 Jahren und 2 Monaten – ohne Operation

